

Biopsie cardiaque

Graisse
péricardique

Cavité cardiaque

Atrophie myocardique
marquée

Fibrose cicatricielle mutilante, colorée en
jaune-orangé par le safran.

Sidérophages (flèche) et lymphocytes

Artère coronaire à
lumière réduite

Persistance de quelques plages de
cardiomyocytes sains, ici en coupe
transversale.



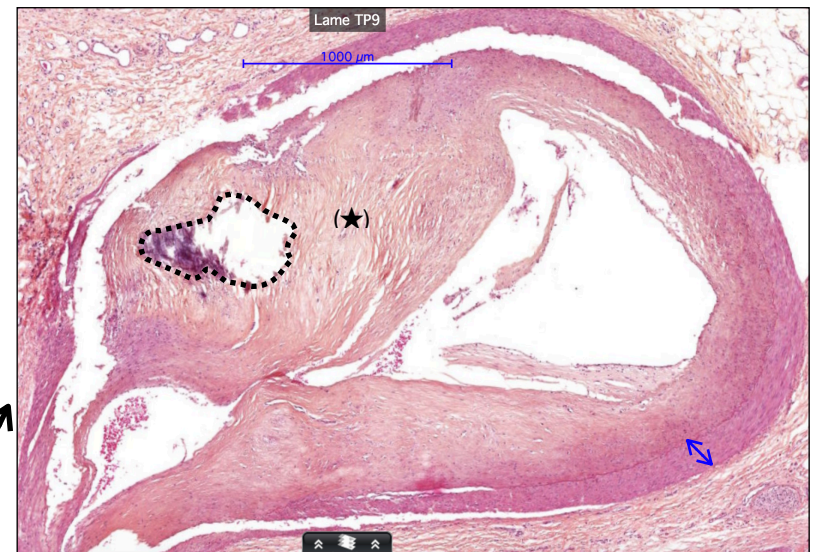

Artère coronaire sténosée, avec **intima** considérablement épaissi par la
plaque, **media** (en bleu) amincie.

Plaque athéroscléreuse :

- **Chappe fibreuse** colorée au safran (★),
- **Coeur lipidique calcifié** coloré en violet/bleu ou laissant place à un trou
artefactuel car impossible à passer en coupe (- - -)