MÉTASTASE

(LAME 12)

« Métastase de l'adénocarcinome colique précédemment diagnostiqué et traité »

Foie normal :



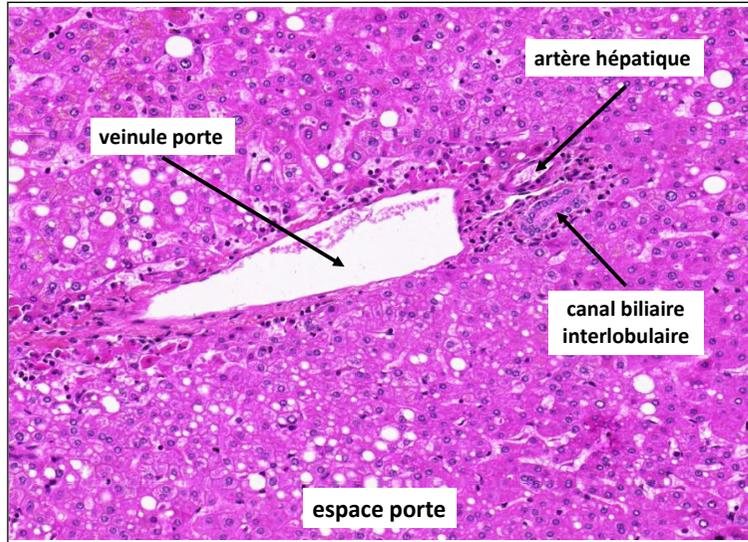

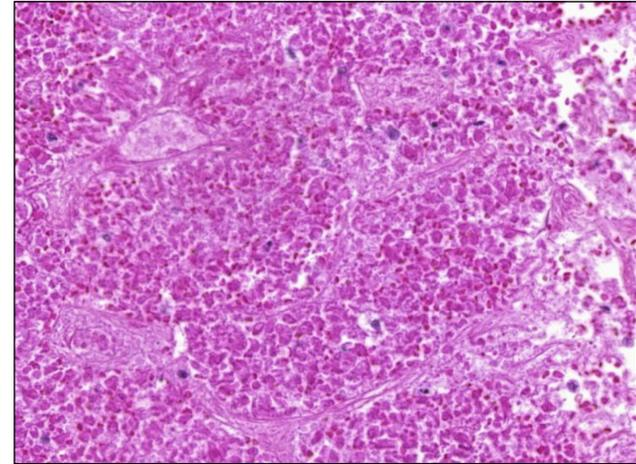

Plages de nécrose



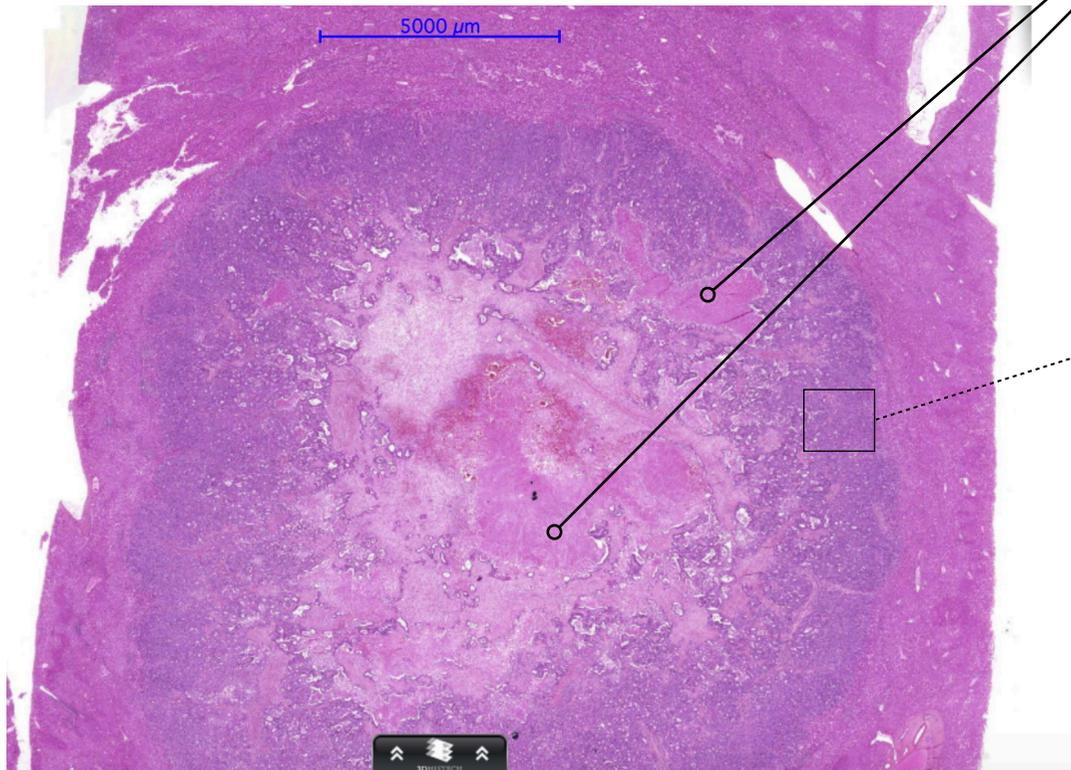

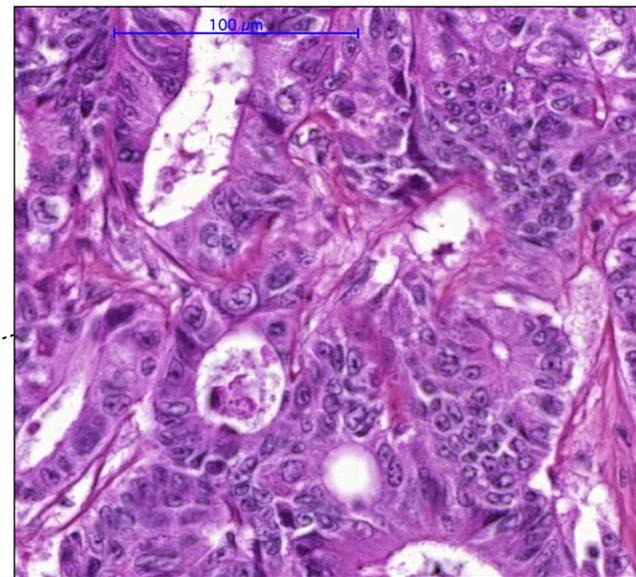

Prolifération épithéliale avec aspect glandulaire.
Anomalies cytologiques.